

Fallvignette

Wirbelsäule – interprofessionelle Versorgung von Patienten mit Bandscheibenvorfällen

Für Humanmedizin, Physiotherapie, Psychotherapie

Ein 46-jähriger Flughafen-Gepäckabfertiger findet sich in Ihrer Praxis mit seit einer Woche bestehenden und plötzlich angefangenen Rücken- und Beinschmerzen (NRS 7/10) mit Kribbelparästhesien entlang des dorsalen Aspektes der linken unteren Extremität ein. Bei der Untersuchung stellen Sie eine Achillessehnenreflexabschwächung, eine Fußsenker-Parese (BMRC 4/5) und einen bei 30° positiven Lasègue fest. Sphinkterstörungen liegen nicht vor.

Abb 6.1: T2-MRT der Lendenwirbelsäule, sagittal (links) und axial (rechts)



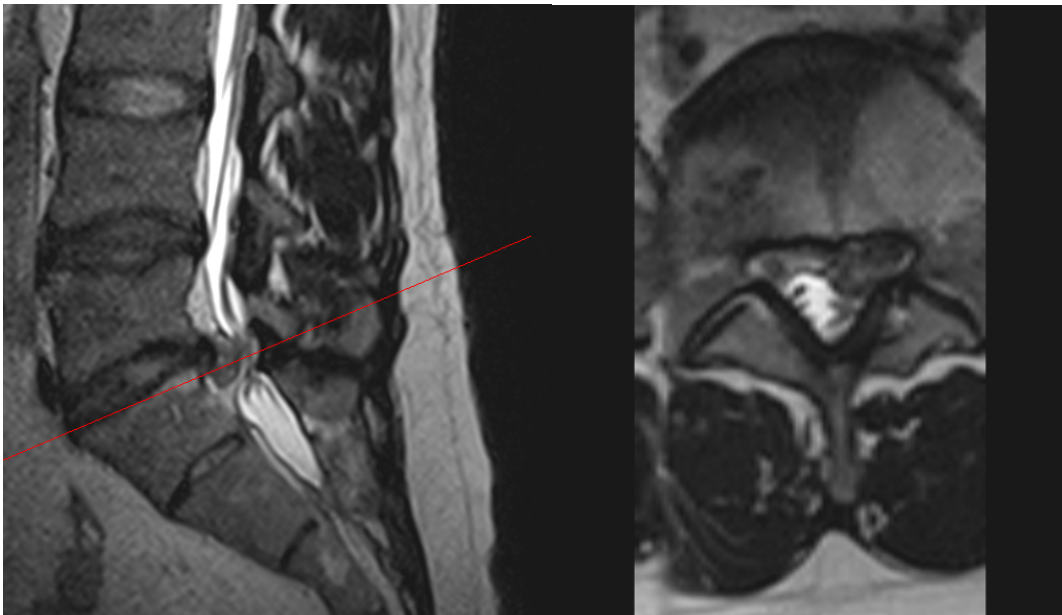

Quelle: Holger Joswig, Abdruck mit Genehmigung